

M211

Muskulatur des Armes, 7 Teile

Muscles of the arm, 7 parts



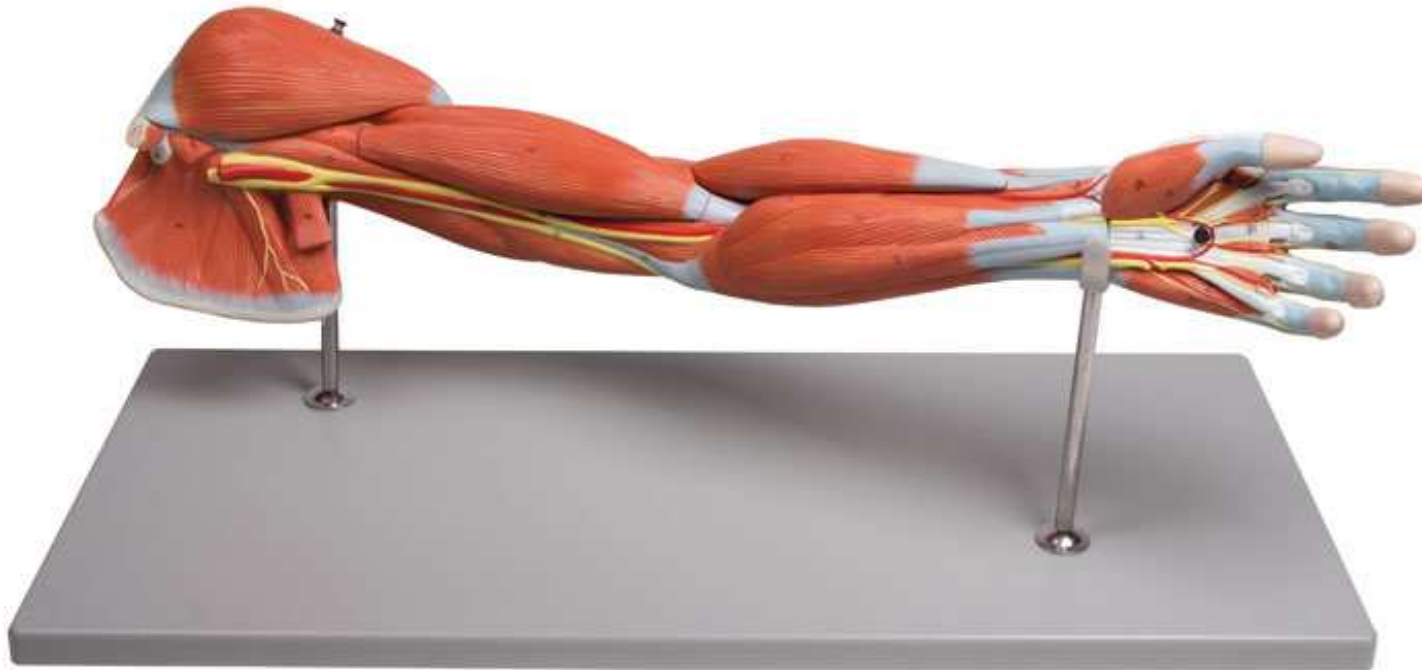

1. Arteria digitalis dorsalis	dorsal digital artery	Handrücken-Fingerarterie
2. Arteria metacarpea dorsalis	dorsal metacarpal artery	Mittelhandrückenarterie
3. Musculi interossei dorsales manus	dorsal interossei muscles of the hand	Zwischenknochenmuskeln des Handrückens
4. Aponeurosis digitalis dorsalis	dorsal aponeurosis of the finger	Fingeraponeurose des Handrückens
5. Tendo musculus extensor digitorum	tendon of extensor digitorum(muscle)	Sehne des Fingerstreckers
6. Os metacarpale	metacarpal (bone)	Mittelhandknochen
7. Arteria metacarpea palmaris	palmar metacarpal artery	Mittelhandarterie der Hohlhand
8. Musculi interossei palmares palmar	interossei muscles	Zwischenknochenmuskeln der Hohlhand
9. Musculus adductor pollicis	adductor pollicis (muscle)	Daumenanzieher
10. Nervus digitalis palmaris proprius	proper palmar digital nerve	Besonderer Fingernerv der Hohlhand
11. Nervus digitalis palmaris communis	common palmar digital nerve	gemeinsamer Fingernerv der Hohlhand
12. Arteria digitalis palmaris propria	proper palmar digital artery	Besondere Fingerarterie der Hohlhand
13. Arteria digitalis palmaris communis	common palmar digital artery	gemeinsame Fingerarterie der Hohlhand
14. Arcus palmaris profundus	deep palmar arch	tiefer Arterienbogen der Hohlhand
15. Ramus palmaris profundus	deep palmar branch	tiefer Hohlhandast
16. Arcus palmaris superficialis	superficial palmar arch	oberflächlicher Arterienbogen der Hohlhand
17. Musculus abductor digiti minimi	abductor digiti minimi (muscle)	Kleinfingerabzieher
18. Musculus flexor digiti minimi brevis	flexor digiti minimi brevis (muscle)	kurzer Kleinfingerbeuger
19. Musculi lumbricales	lumbrical muscles	Regenwurmmuskeln
20. Tendo musculus flexor digitorum superficialis	tendon of flexor digitorum superficialis (muscle)	Sehne des oberflächlichen Fingerbeugers
21. Musculus flexor pollicis brevis	flexor pollicis brevis (muscle)	kurzer Daumenbeuger
22. Musculus abductor pollicis brevis	abductor pollicis brevis (muscle)	kurzer Daumenabzieher
23. Nervus interosseus posterior	posterior interosseous nerve	hinterer Zwischenknochenerv
24. Arteria interossea posterior	posterior artery	hintere Zwischenknochenarterie
25. Arteria interossea recurrens	recurrent interosseous artery	rückläufige Zwischenknochenarterie
26. Radius	radius	Speiche
27. Ulna	ulna	Elle
28. Musculus extensor indicis	extensor indicis (muscle)	Zeigefingerstrecker

29. Musculus extensor pollicis longus	extensor pollicis longus (muscle)	langer Daumenstrecker
30. Musculus extensor pollicis brevis	extensor pollicis brevis (muscle)	kurzer Daumenstrecker
31. Musculus abductor pollicis longus	abductor pollicis longus (muscle)	langer Daumenspreizer
32. Musculus supinator	supinator muscle	Auswärtsdreher
33. Musculus anconeus	anconeus (muscle)	Knorrenmuskel
34. Musculus extensor carpi ulnaris	extensor carpi ulnaris (muscle)	ellenseitiger Handstrecker
35. Musculus extensor digiti minimi	extensor digiti minimi (muscle)	Kleinfingerstrecker
36. Musculus extensor digitorum	extensor digitorum (muscle)	Fingerstrecker
37. Musculus extensor carpi radialis brevis	extensor carpi radialis brevis (muscle)	kurzer radialer Handstrecker
38. Musculus extensor carpi radialis longus	extensor carpi radialis longus (muscle)	langer radialer Handstrecker
39. Ramus palmaris superficialis	superficial palmar branch	oberflächlicher Hohlhandast
40. Nervus interosseus anterior	anterior interosseous nerve	vorderer Zwischenknochenerv
41. Arteria interossea anterior	anterior interosseous artery	vordere Zwischenknochenarterie
42. Arteria interossea communis	common interosseous artery	gemeinsame Zwischenknochenarterie
43. Arteria ulnaris	ulnar artery	Ellenarterie
44. Arteria radialis	radial artery	Speichenarterie
45. Musculus m pronator quadratus	pronator quadratus (muscle)	viereckiger Einwärtsdreher
46. Musculus flexor digitorum profundus	flexor digitorum profundus (muscle)	tiefer Fingerbeuger
47. Musculus flexor pollicis longus	flexor pollicis longus (muscle)	langer Daumenbeuger
48. Musculus flexor digitorum superficialis	flexor digitorum superficialis (muscle)	oberflächlicher Fingerbeuger
49. Musculus flexor ulnaris	flexor carpi ulnaris	ellenseitiger Handbeuger
50. Musculus palmaris longus	palmaris longus (muscle)	langer Hohlhandmuskel
51. Musculus flexor radialis	flexor carpi radialis	speichenseitiger Handbeuger
52. Musculus pronator teres	pronator teres (muscle)	runder Einwärtsdreher
53. Musculus brachioradialis	brachioradialis (muscle)	Oberarm-Speichen-Muskel
54. Septum intermusculare brachii mediale	medial intermuscular septum of arm	mittlere bindegewebige Faszienschicht
55. Arteria profunda brachii	deep brachial artery	tiefe Armarterie
56. Nervus radialis	radial nerve	Speichennerv
57. Olekranon	olecranon	Hakenfortsatz der Elle
58. Musculus triceps brachii	triceps brachii muscle	Armstrecker, dreiköpfiger Armmuskel
a. Caput mediale	medial Head	mittlerer Muskelkopf
b. Caput longum	long Head	langer Muskelkopf

c. Caput laterale	lateral head	seitlicher Muskelkopf
59. Nervus ulnaris	ulnar nerve	Ellennerv, Ulnaris
60. Nervus medianus	median nerve	Mittelhandnerv, Medianus
61. Arteria brachialis	brachial artery	Oberarmarterie
62. Musculus brachialis	brachialis (muscle)	Armbeuger, Armbeugemuskel
63. Musculus coracobrachialis	coracobrachialis (muscle)	Hakenarmmuskel
64. Musculus biceps brachii	biceps brachii (muscle)	zweiköpfiger Armmuskel
a. Caput longum	long head	langer Muskelkopf
b. Caput breve	short head	kurzer Muskelkopf
65. Humerus	humerus	Oberarmknochen
66. Musculus deltoideus	deltoid muscle	Deltamuskel, Armheber
67. Musculus teres major	teres major (muscle)	großer Rundmuskel
68. Musculus teres minor	teres minor (muscle)	kleiner Rundmuskel
69. Musculus infraspinatus	infraspinatus (muscle)	Untergrätenmuskel
70. Musculus supraspinatus	supraspinatus (muscle)	Obergrätenmuskel
71. Musculus pectoralis minor	pectoralis minor (muscle)	kleiner Brustmuskel
72. Musculus latissimus dorsi	latissimus dorsi (muscle)	breiter Rückenmuskel
73. Musculus subclavius	subclavius (muscle)	Unterschlüsselbeinmuskel
74. Musculus subscapularis	subscapularis (muscle)	Unterschulterblattmuskel
75. Processus coracoideus	coracoid (process)	Rabenschnabelfortsatz
76. Akromion	acromion	Schulterhöhe
77. Spina scapulae	spine of the scapula	Schulterblattgräte
78. Skapula	scapula	Schulterblatt
79. Clavicula	clavicle	Schlüsselbein